FTRD – ein neues endoskopisches Verfahren zur Vollwandresektion im MDT

UTA – Ulmer Tagung für Alter(n)sfragen 2018.
Klaus, Ulm, 03.03.2018

Klinischer Fall:



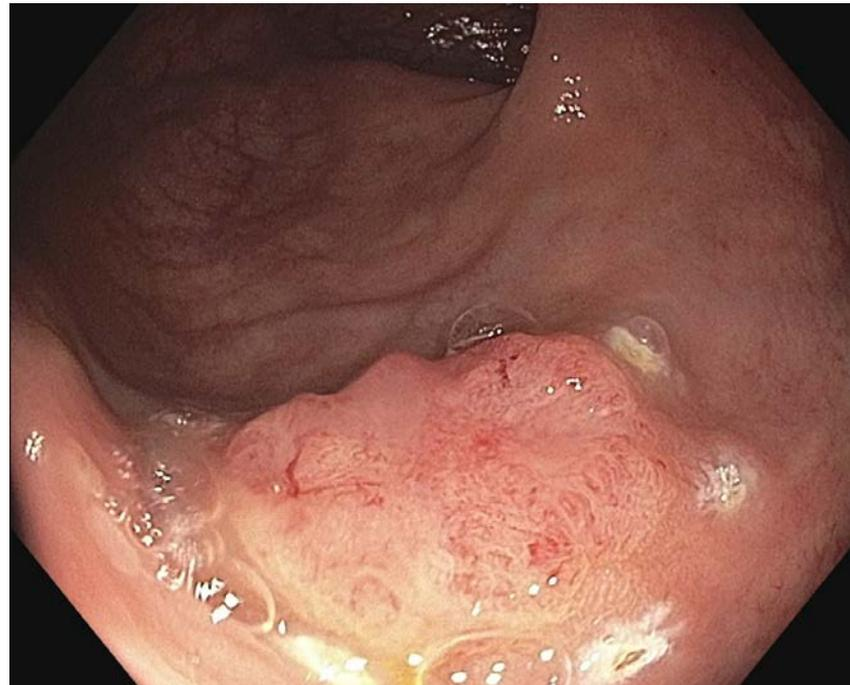

Arbeitsdiagnose: Adenom/Restadenom/Frühkarzinom

Therapie:

Behandlung: endoskopische Vollwandresektion

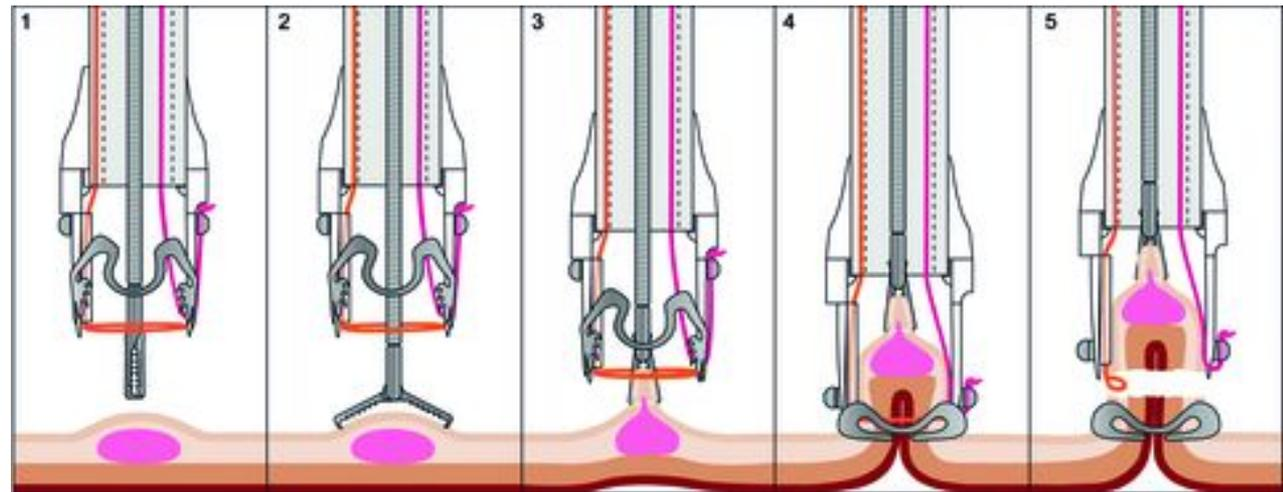

Therapie:

Vollwandresektion

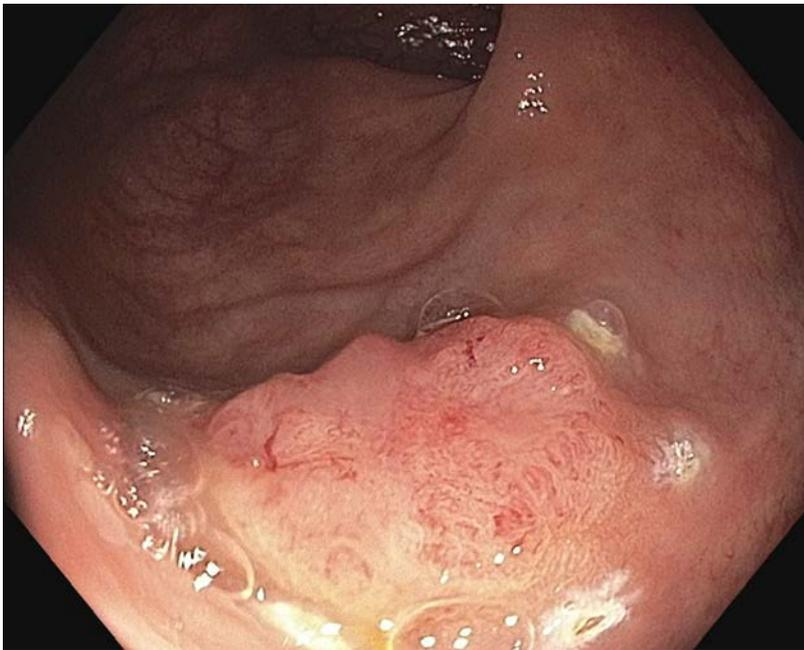

APC Markierung



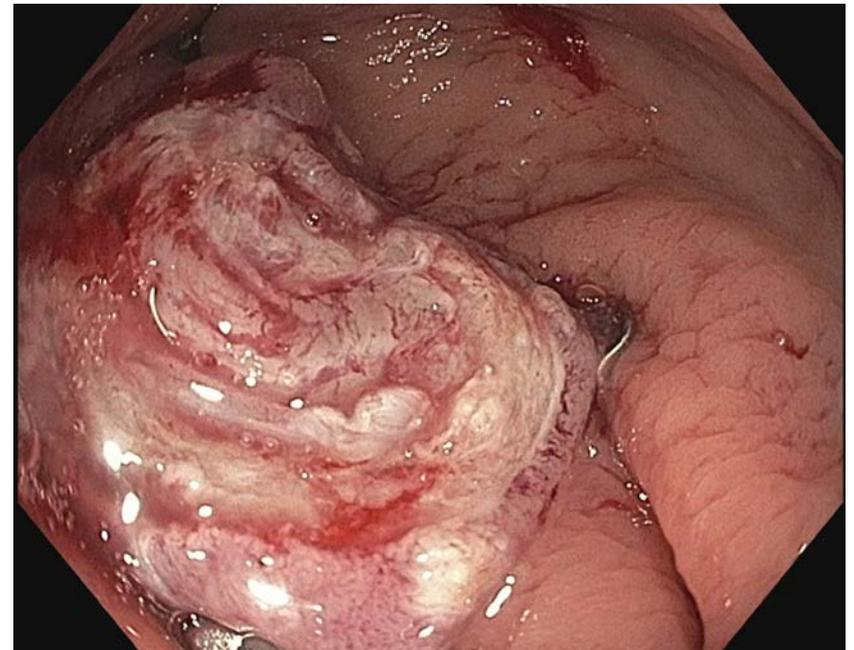

Resektionsfläche mit OTSC
Primärverschluss

Histologie:



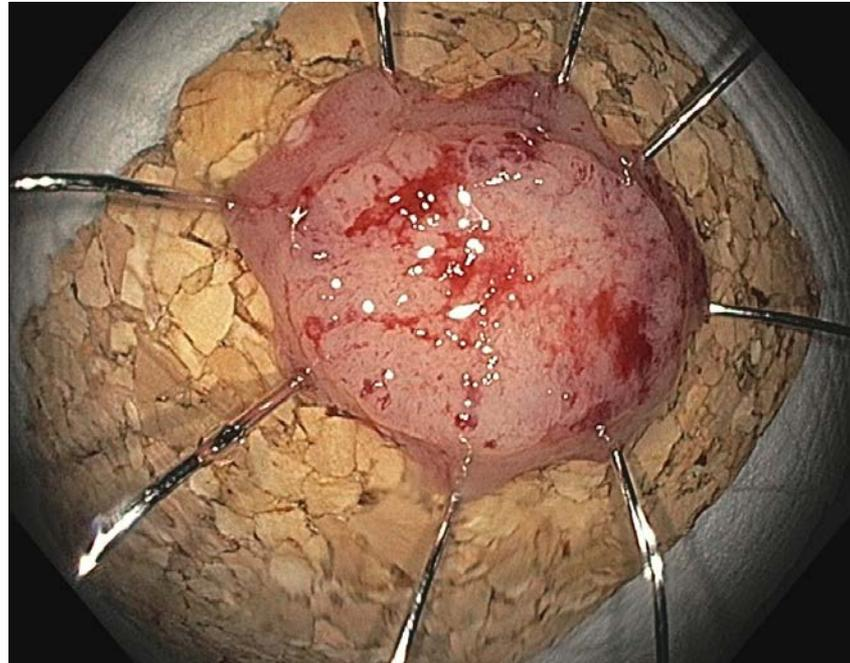

TNM: pT1, L0, V0, Pn0, R0, GII